

| Tableau comparatif des résultats des radios des hanches entre différents pays |                     |        |   |                           |
|---|---------------------|--------|---|---------------------------|
| FCI   | Belgique avant 2005 | France | USA   | GB / Australie            |
| Belgique (depuis 2005) Allemagne Pays-Bas                                     |                     |        | Sur le pédigrée : OFA + (2 chiffres = âge en mois du chien) + lettre => OFA 24 E. Signifie que le chien a été radiographié à 24 mois et est E | Sur le pédigrée : BVA ... |
| A-1   | A                   | Dys A  | E (Excellent)   | 0-4                       |
| A-2   |                     |        | G (Good)  | 5-10                      |
| B-1   | B                   | Dys B  | F (Fair)  | 11-18                     |
| B-2   |                     |        | B (Borderline)  | 19-25                     |
| C-1   | C                   | Dys C  | M (Mild)  | 26-35                     |
| C-2   |                     |        |   |                           |
| D   | D                   | Dys D  | Mod (Moderate)  | 36-50                     |
| E   | E                   | Dys E  | S (Severe)  | 51-106                    |

Nos Partenaires nous aident au développement et à la protection du Berger Australien.



Chez SantéVet, un berger australien est toujours bien assuré !  
[WWW.santevet.com](http://WWW.santevet.com)



Distrivet/ Delcon  
 Un corps sain pour un esprit malin !  
[WWW.distrivet.fr](http://WWW.distrivet.fr)




antagene  
 PMPSI  
 Votre partenaire sur le web



*Club Français des Bergers Australiens*

**Siège social**  
 La Haute Bobinière  
 85410 Thouarsais Bouildroux

Site Internet :  
<http://www.club-berger-australien.org>  
 Association loi du 1<sup>er</sup> juillet 1901  
 modifiée et déclarée sous le N°W812001320  
 Affiliée à la S.C.C. depuis le 17 janvier 2007.

# Modalités pratiques d'expédition des clichés de dépistage de la dysplasie coxo-fémorale et/ou de la dysplasie du coude



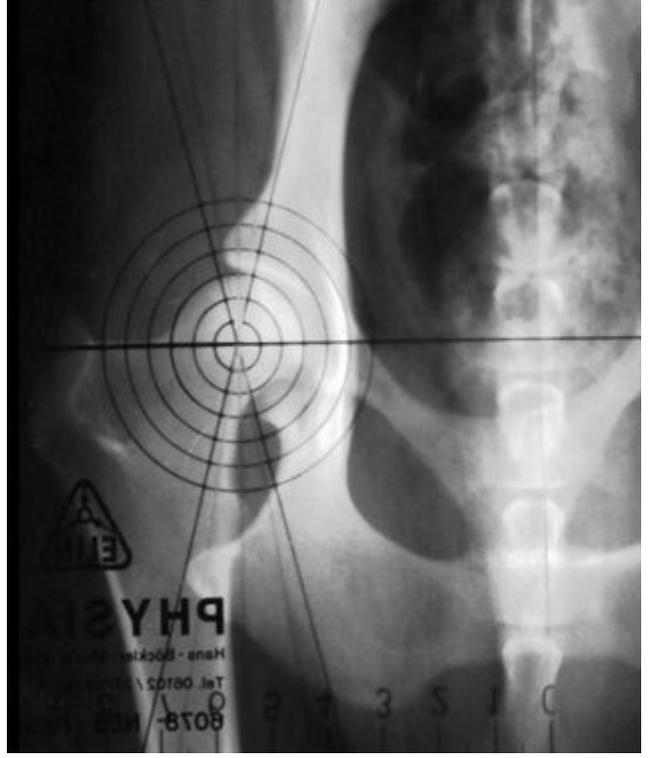

### **Contenant:**

Utiliser de grandes enveloppes, qu'il est possible de renforcer si elles ne le sont pas au départ. Ne pas utiliser les cylindres en carton, qui s'avèrent très difficiles à manipuler vu le nombre d'envois à traiter. Attention, les cylindres en carton éventuellement employés ne sont **JAMAIS** retournés.

### **Placer dans l'enveloppe:**

**1-** Le cliché de dépistage vierge de toute annotation préalable et convenablement identifié :

Nom du chien, N° d'identification, N° de LOF, race, sexe, date de naissance, Nom du vétérinaire, date de prise de cliché, latéralisation droite-gauche.

Ces informations doivent être photographiées au sein de l'émulsion.

Tout rajout a posteriori est susceptible d'être contrefait et est donc non conforme.

**2-** L'attestation du vétérinaire certifiant le contrôle du N° d'identification et les conditions de réalisation (AG, sédation, animal vigile) de la radiographie.

Ce document ne doit faire état d'aucun résultat d'analyse du cliché.

**3-** Une enveloppe grand format (identique à celle utilisée pour l'envoi) pré timbrée à **2,18 euros** et portant votre adresse pour la réexpédition du cliché et du résultat. Il n'est pas possible, compte tenu des manipulations nécessaires, de recycler l'enveloppe de réexpédition initiale

L'absence d'enveloppe de retour va de pair avec la mise en instance de l'envoi correspondant. Toute enveloppe insuffisamment timbrée est réexpédiée sans rectification du timbrage, et fait donc l'objet d'une surtaxe.

**4-** Un chèque d'honoraires à l'ordre du "Professeur J.P. GENEVOIS" ou "Docteur E. GOYENVALLE " selon le cas, d'un montant de **25 euros** par analyse (si Hanches + Coudes = **50 euros**)

**5-** Une photocopie du pedigree ou du certificat de naissance

**6-** Une enveloppe ordinaire timbrée au tarif en cours, à l'adresse de :

*Jean-Marie BLUSSEAU-BOURCIER  
La Haute Bobinière  
85410 Thouarsais Bouildroux*

responsable agréé par le club de race pour recevoir le double de la feuille de lecture.

**Lors de leur réception, les enveloppes contenant les clichés à analyser** sont traitées dans l'ordre, selon leur date d'expédition (cachet de la poste).

Aucun traitement individuel et en urgence des clichés (pour cause de saillie, vente, confirmation, exposition, nationale d'élevage etc...) n'est matériellement possible.

Ne pas attendre donc le dernier moment pour faire effectuer, ou pour expédier, une radiographie.

Les délais de réception du résultat sont d'environ 4 semaines à compter de l'arrivée des radiographies chez le lecteur.

NB. *Le dépistage officiel s'effectue après l'âge de 12 mois. Les clichés effectués avant cet âge permettent dans certains cas, de se prononcer sur l'existence d'une dysplasie coxo-fémorale. Un cliché ne mettant en évidence aucune anomalie chez un jeune animal (moins de 12 mois) ne permet cependant pas d'affirmer que les hanches seront normales à l'âge légal du dépistage.*

*Contrairement à une idée fausse largement répandue, seul un cliché effectué sous anesthésie générale ou sédation profonde permet d'avoir une idée fiable de l'état des hanches d'un animal vis-à-vis de la dysplasie coxo-fémorale.*

Adresse d'expédition des clichés et des documents annexes)

**Professeur J.P. GENEVOIS  
BP 88  
69751 Charbonnières les Bains- Cedex**

*NB : Aucun envoi ne doit être adressé à l'École vétérinaire de Lyon*

**Docteur E. GOYENVALLE  
ONIRIS - ENVN  
Service chirurgie anesthésie  
Atlanpole la chantrerie  
BP 40706  
44307 Nantes Cedex 03**

## **ATTENTION !**

*Les radios numériques sont maintenant acceptées par le club pour la lecture officielle.*

*Un protocole spécifique est en place, et est télé chargeable sur le site de téléchargement du CFBA.*

<http://secretaire.cfba.free.fr>